



## REVISIÓN

Artículo bilingüe inglés/español

### Neuropatía óptica asociada a linezolid: revisión sistemática de casos

### Optic neuropathy associated with linezolid: systematic review of cases

David Brandariz-Núñez, Virginia Hernández-Corredoira, Eva Guarc-Prades,  
Bárbara García-Navarro

Servicio de Farmacia, Hospital Quironsalud Barcelona, Barcelona. España.

### Autor para correspondencia

David Brandariz Núñez  
Plaça d'Alfonso Comín, 5-7,  
08023, Barcelona. España.

Correo electrónico:  
vrandariz@gmail.com

Recibido el 25 de julio de 2018;  
aceptado el 25 de noviembre de 2018.  
DOI: 10.7399/fh.11133

#### Cómo citar este trabajo

Brandariz-Núñez D, Hernández-Corredoira V, Guarc-Prades E, García-Navarro B. Neuropatía óptica asociada a linezolid: revisión sistemática de casos. Farm Hosp. 2019;43(2):61-5.

## Resumen

**Objetivo:** Recoger y analizar todos los casos descritos de neuropatía óptica asociada a linezolid.

**Método:** Se realizó una revisión sistemática de casos mediante una búsqueda en PubMed-Medline, Embase y ScienceDirect, entre septiembre de 2002 y abril de 2018. Se evaluaron las características demográficas, clínicas y oftalmológicas de cada paciente.

**Resultados:** Se analizaron un total de 33 casos procedentes de 26 artículos independientes. La media de edad fue de  $44,97 \pm 21,40$  años (rango: 6-79) y 16 (50%) de los 32 casos fueron mujeres. La duración del tratamiento con linezolid hasta el comienzo de los síntomas fue superior a 28 días en 29 (90,6%) de los 32 casos documentados. El tiempo medio de exposición hasta el comienzo de los síntomas fue de  $8,5 \pm 8,6$  meses (rango: 0,33-50). Un total de 12 de 26 pacientes adultos recibieron linezolid 600 mg/24 h de inicio. En 30 (90,9%) pacientes se documentó pérdida de la agudeza visual. Se retiró linezolid en todos los casos una vez confirmado el diagnóstico, con mejoría clínica en 31 (93,9%) casos.

**Conclusiones:** La neuropatía óptica es una complicación reversible relacionada con el uso prolongado de linezolid e independiente de la dosis. Recomendamos realizar un seguimiento a los pacientes con tratamientos largos (> 28 días) y exploración oftalmológica en aquellos con alteraciones visuales para el diagnóstico temprano de la neuropatía y la retirada precoz de linezolid.

## Abstract

**Objective:** Collect and analyze all the described cases of optic neuropathy associated with linezolid.

**Method:** A systematic review of cases was carried out through a search in PubMed-Medline, Embase and ScienceDirect, between September 2002 and April 2018. The demographic, clinical and ophthalmology characteristics of each patient were evaluated.

**Results:** A total of 33 cases from 26 independent articles were analyzed. The mean age was  $44.97 \pm 21.40$  years (range: 6-79) and 16 (50%) of 32 cases were women. The duration of treatment with linezolid until onset of symptoms was greater than 28 days in 29 (90.6%) of 32 documented cases. The mean time of exposure to onset of symptoms was  $8.5 \pm 8.6$  months (range: 0.33-50). A total of 12 of 26 adult patients received linezolid 600 mg/24 h, starting. In 30 (90.9%) patients loss of visual acuity was documented. Linezolid was withdrawn in all cases once the diagnosis was confirmed, with clinical improvement in 31 (93.9%) cases.

**Conclusions:** Optic neuropathy is a reversible complication related to the prolonged use of linezolid and regardless of the dose. We recommend follow-up in patients with long treatments (> 28 days) and ophthalmological exploration in those with visual alterations for the early diagnosis of neuropathy and early withdrawal of linezolid.

## PALABRAS CLAVE

Efectos adversos; Linezolid; Neuropatía óptica;  
Oxazolidinonas; Tuberculosis multirresistente.

## KEYWORDS

Linezolid; Multidrug resistant tuberculosis; Optic neuropathy;  
Oxazolidinones; Side effects.



Los artículos publicados en esta revista se distribuyen con la licencia  
Articles published in this journal are licensed with a  
Creative Commons Attribution-NonCommercial-ShareAlike 4.0 International License.  
<http://creativecommons.org/licenses/by-nc-sa/4.0/>  
La revista Farmacia no cobra tasas por el envío de trabajos,  
ni tampoco por la publicación de sus artículos.

## Introducción

Linezolid es un antibiótico sintético perteneciente a la familia de las oxazolidinonas, con actividad frente a bacterias grampositivas y micobacterias. Su espectro antibacteriano incluye *Staphylococcus aureus* resistente a meticilina (SARM), *Staphylococcus epidermidis* resistente a meticilina y *Enterococcus* resistente a vancomicina<sup>1</sup>. Está aprobado en neumonía nosocomial, neumonía adquirida en la comunidad e infección de piel y partes blandas y ha demostrado ser eficaz en el tratamiento de infecciones osteoarticulares y de material protésico<sup>2</sup>. Por otro lado, según la clasificación de la Organización Mundial de la Salud, pertenece al grupo 5 de agentes antituberculosos empleados como segunda línea en tuberculosis multirresistente, causada por *Mycobacterium tuberculosis* multirresistente (MDR-TB) y *Mycobacterium tuberculosis* extremadamente resistente (XDR-TB)<sup>3</sup>.

Linezolid es un antibiótico con buen perfil de seguridad, aunque se han descrito efectos adversos como: diarrea, vómitos, dolor de cabeza, anemia, trombocitopenia, acidosis láctica, neuropatía periférica y óptica. En la práctica clínica, se ha utilizado en infecciones complicadas con necesidad de tratamientos prolongados. Sin embargo, la seguridad en tratamientos superiores a 28 días no ha sido evaluada sistemáticamente en ensayos clínicos controlados. En general, la neuropatía óptica y periférica son efectos secundarios observados en tratamientos prolongados. La neuropatía óptica se define como un síndrome clínico caracterizado por visión borrosa, pérdida de agudeza visual (AV), daño en el haz papilomacular, presencia de escotomas centrales o cetocentrales en el campo visual y alteración de los colores<sup>4</sup>.

El linezolid actúa inhibiendo la síntesis de proteínas bacterianas mediante la unión específica de la subunidad 50S ribosomal. Este bloqueo apenas afecta a proteínas de mamíferos, pero con tratamientos prolongados puede interferir en la síntesis proteica de la mitocondria, causando disfunción de la misma<sup>5</sup>. La alteración del metabolismo oxidativo mitocondrial en el nervio óptico es la hipótesis que sostiene la etiología de la neuropatía óptica por linezolid.

Entre otras causas que pueden originar neuropatía óptica, destacan agentes quimioterápicos como etambutol, isoniazida, inhibidores de la fosfodiesterasa, agentes antifactor de necrosis tumoral, agentes tóxicos como el metanol y el mercurio, abuso de alcohol y tabaco, además de carencias nutricionales, como déficit de vitamina B12, tiamina y ácido fólico<sup>6</sup>.

Los datos de frecuencia de neuropatía óptica asociada a linezolid son limitados. Estudios de cohortes y de series de casos describieron una prevalencia relativamente baja que oscila entre 1,3% y 3,3%<sup>7,8</sup>. Sin embargo, en un metaanálisis realizado en 2012 se observó un aumento en la prevalencia de 13,2%<sup>9</sup> y en otro más reciente de 2015, de 8%<sup>11</sup>.

El objetivo de la presente revisión fue recoger todos los casos descritos de neuropatía óptica asociada a linezolid publicados en la literatura y analizar las características demográficas, clínicas y oftalmológicas del conjunto de los pacientes.

## Métodos

Se realizó una revisión sistemática cualitativa de casos de neuropatía óptica asociada a linezolid, siguiendo las directrices establecidas por PRISMA (*Preferred Reporting Items for Systematic Reviews and Meta-Analyses*). Se incluyeron en el análisis pacientes procedentes de casos clínicos o series de casos de artículos originales. La búsqueda se realizó utilizando las bases de datos PubMed-Medline, Embase y ScienceDirect entre septiembre de 2002 y abril de 2018. Los términos de búsqueda fueron "linezolid" y "optic neuropathy", realizada para "All field". La ecuación de búsqueda para Medline fue: (linezolid[MeSH Terms]) AND optic neuropathy[MeSH Terms]. Para el proceso de selección se emplearon los títulos y los resúmenes de los artículos. Se analizaron artículos en español, inglés, francés y alemán. En la figura 1 se muestra el diagrama de flujo de selección de los casos.

Se recogieron y analizaron características demográficas y clínicas de cada paciente: edad, sexo, antecedentes, tratamiento concomitante, tipo de infección y bacteria implicada, dosis diaria de linezolid y dosis total acumulada, tiempo de exposición a linezolid hasta el comienzo de los síntomas y tiempo de exposición hasta la retirada del mismo, tratamiento de la neuropatía óptica y eficacia, presencia de otros efectos adversos atribuidos a linezolid y tiempo de seguimiento desde la retirada del antibiótico. También se recogieron y analizaron características clínicas oftalmológicas: presencia de visión borrosa, tipo de alteración ocular (bilateral o unilateral), presencia de alteración de los colores, AV, tipo de alteración en el fondo de ojo y en el campo visual.

Se realizó un análisis descriptivo mediante el programa SPSS (versión 20.0). Las variables cualitativas fueron expresadas en porcentajes y las variables cuantitativas en media ( $\pm$  desviación estándar).

## Resultados

Según los criterios de búsqueda, se obtuvieron un total de 59 estudios. En el proceso de selección, se excluyeron 33 artículos y se incluyeron para el análisis un total de 26 casos de neuropatía óptica asociada a linezolid, procedentes de 26 artículos independientes (Figura 1).

En la tabla 1 se muestran las características clínicas y demográficas de los 26 casos. En total, 16 de 26 (61,5%) pacientes fueron mujeres y dos fueron pacientes pediátricos. La media de edad fue de  $44,97 \pm 21,40$  años (rango: 6-79). La duración del tratamiento con linezolid hasta el comienzo de los síntomas fue superior a 28 días, en 29 (90,6%) de 32 casos documentados. El tiempo medio de exposición hasta el comienzo de los síntomas y el tiempo medio de exposición hasta la retirada de linezolid fueron  $8,5 \pm 8,6$  meses (rango: 0,33-50) y  $10,1 \pm 10,3$  meses (rango: 0,53-56), respectivamente. El tiempo medio de seguimiento fue de  $5,6 \pm 5,0$  meses (rango: 1-23). Se documentaron 14 pacientes a dosis de  $\leq 600$  mg/24 h de linezolid (incluidos los dos pacientes pediátricos), 8 a 600 mg/12 h y dos que iniciaron a 600 mg/12 h y redujeron a 600 mg/24 h. En el resto

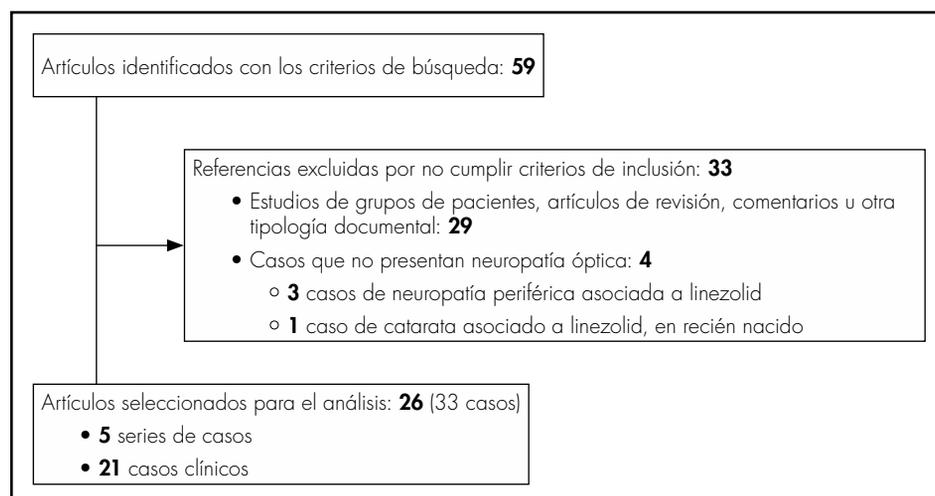

Figura 1. Diagrama de flujo de selección de las referencias.

**Tabla 1.** Características demográficas y clínicas de los 33 casos de neuropatía óptica asociada a linezolid

Caso/Referencia	Edad/Sexo	Tipo de infección/Bacteria	Tiempo exposición hasta síntomas/Tiempo exposición hasta retirada (m)	Dosis linezolid (mg)	Dosis linezolid acumulada (g)
1/12	71/M	Infección prótesis/SARM	10,00/10,50	-	-
2/12	45/H	Infección prótesis. Vertebral/SARM	10,00/11,00	-	-
3/13	72/M	Infección prótesis/SERM	10,25/11,00	-	-
4/14	75/M	Neumonía/ <i>Mycobacterium abscesus</i>	11,00/16,00	600/24 h	288,0
5/14	73/M	Neumonía/MAI	8,00/11,00	600/24 h	198,0
6/15	27/M	Osteomielitis/SARM	5,13/6,40	-	139,5
7/16	56/H	Osteomielitis/SARM	50,00/56,00	600/12 h →600/24*	1.230,0
8/17	28/M	Neumonía/SARM	0,53/0,53	600/12 h	19,5
9/5	6/H	Osteomielitis (mastoiditis)/SARM	12,00/-	340	124,1
10/18	70/M	Osteomielitis/SARM	-	600/12 h →600/24*	-
11/19	45/H	Tuberculosis/TB-XDR	6,00/7,00	600/24 h	126,0
12/20	19/H	Tuberculosis/TB-MDR	0,33/1,00	600/24 h	18,0
13/20	40/M	Tuberculosis/TB-MDR	7,00/9,00	600/24 h	162,0
14/20	48/M	Tuberculosis/TB-MDR	6,00/7,00	600/24 h	126,0
15/21	30/H	Tuberculosis/TB-MDR	9,00/-	600/24 h	162,0
16/22	22/H	Tuberculosis meníngea/TB-MDR	1,00/-	600/24 h	18,0
17/23	61/H	Tuberculosis/TB-MDR	6,00/-	-	-
18/24	49/M	Artritis séptica cadera/SARM	7,00/7,50	-	-
19/25	68/H	Tuberculosis/ <i>Mycobacterium bovis</i>	5,00/6,00	600/12 h	216,0
20/26	41/M	Tuberculosis/TB-MDR	17,00/20,00	-	-
21/27	43/M	Tuberculosis diseminada ganglionar/TB-MDR	3,00/-	-	-
22/28	28/H	Tuberculosis/TB-MDR	9,00/-	600/24 h	162,0
23/29	29/M	Neumonía/ <i>Enterococcus vancomicina-resistente</i>	0,53/0,53	600/12 h	19,5
24/30	15/H	Deficiencia IL-12RB1/ <i>Mycobacterium bovis</i>	8,00/-	-	-
25/31	40/M	Infección herida, absceso lóbulo frontal/SARM	6,00/6,50	600/12 h	234,0
26/31	66/H	Infección desfibrilador, Bacteriemia/SARM	5,00/5,00	600/12 h	180,0
27/31	79/M	Infección herida/SARM	10,00/10,00	600/12 h	360,0
28/32	63/M	Infección prótesis/SARM	4,00/4,00	600/12 h	144,0
29/33	76/-	Infección prótesis/SARM	6,00/6,00	600/12 h	216,0
30/34	32/H	Tuberculosis/TB-XDR	10,00/10,25	600/24 h	184,5
31/34	26/H	Tuberculosis/TB-XDR	5,00/5,33	600/24 h	96,0
32/35	7/H	Tuberculosis ganglionar/ <i>Mycobacterium nonchomogenicum</i>	6,00/7,00	10 mg/kg/12 h	-
33/36	34/H	Tuberculosis/TB-MDR	18,00/19,00	600/24 h	342,0

H: hombre; M: mujer; m: meses; MAI: *Mycobacterium avium intracellulare*; SARM: *Staphylococcus aureus* resistente a meticilina; SERM: *Staphylococcus epidermidis* resistente a meticilina; TB-MDR: *Mycobacterium tuberculosis* multiresistente; TB-XDR: *Mycobacterium tuberculosis* extremadamente resistente.

\*Inicio de tratamiento a 1.200 mg/24 h y reducción de dosis a 600 mg/24 h.

de los casos no se dispone de la dosis utilizada. La dosis media acumulada fue de  $201,6 \pm 222,9$  g (rango: 18-1.230).

En 30 de los 33 (90,9%) pacientes se observó pérdida de la AV; 28 (93,3%) de 30 casos documentados presentaron alteración de la AV bilateral y dos unilateral; y 19 (82,7%) de 23 casos documentados sufrieron alteración de los colores. En cuanto a la exploración de fondo de ojo, se detectaron alteraciones del disco óptico en 23 (79,3%) de 29 casos documentados. En el examen de campo visual recogieron defectos en 22 (95,7%) de 23 pacientes documentados, registrándose: siete escotomas centrales, siete cetocentrales, dos con constricciones periféricas y uno con afeción de campo generalizada.

Se retiró el linezolid en todos los casos una vez confirmado el diagnóstico, observándose mejoría clínica en 31 de los 33 (93,9%) pacientes. En un caso hubo empeoramiento de los síntomas y en otro, pérdida total e irreversible de la visión a pesar de discontinuar el linezolid. En un paciente fue reintroducido el linezolid con posterior retirada definitiva, debido a una rápida recaída de la sintomatología.

En cinco pacientes se inició tratamiento con corticoides, de los cuales tres recibieron corticoides sistémicos, uno corticoides tópicos oftálmicos y uno ambos. En dos se observó mejoría clínica con la administración de corticoides una vez retirado el linezolid, mientras que en los otros tres no se alcanzó una respuesta clínica satisfactoria, sino un empeoramiento de la neuropatía previo a la retirada de linezolid, e incluso en uno se produjo una pérdida total e irreversible de la visión, como ya se mencionó.

En 17 (48,5%) casos se observaron síntomas compatibles con neuropatía periférica, mientras que solo en cinco (14,3%) hubo confirmación mediante electrodiagnóstico. Solo en cuatro de 13 (30,8%) casos se documentó recuperación de los síntomas, en uno de ellos de forma parcial y en otro de forma lenta y progresiva.

Dos pacientes sufrieron elevación del ácido láctico y uno de ellos además cursó con encefalopatía hepática, miopatía e insuficiencia renal. En un caso se describió mielosupresión (anemia y neutropenia) secundaria a linezolid.

En cuanto al estado nutricional, un caso tuvo déficit de vitamina B12 en relación con una gastritis crónica y otro déficit leve de ácido fólico.

Por otro lado, tres casos recibieron tratamiento concomitante con etambutol, dos con capreomicina, siete con quinolonas, dos con isoniazida y uno recibió tratamiento previo con vincristina.

## Discusión

El incremento en la incidencia de tuberculosis multirresistente en las últimas dos décadas ha supuesto un contratiempo para el control de la epidemia de tuberculosis a nivel mundial, obligando al empleo de antituberculosostáticos de segunda línea, como linezolid. La duración del tratamiento ha propiciado el aumento de efectos adversos relacionados con exposiciones prolongadas, como la neuropatía óptica. En nuestra revisión, hemos recopilado y analizado un total de 33 casos de neuropatía óptica asociada a linezolid, cuyas principales infecciones fueron causadas por tuberculosis multirresistente, entre otras.

La neuropatía óptica secundaria a linezolid se asocia a un uso prolongado del mismo. En el metaanálisis de Zhang *et al.*, con 23 neuropatías ópticas y 79 periféricas, la duración del tratamiento con linezolid fue superior a cinco meses<sup>11</sup>. En otro estudio de una cohorte retrospectiva con cinco casos de neuropatía óptica, el tiempo de administración de linezolid fue superior a los siete meses en todos los casos y el tiempo medio de administración fue de 10 meses<sup>37</sup>. De acuerdo con los resultados mencionados, en nuestro estudio la media de tratamiento fue de 10 meses. Por otro lado,

cabe destacar la presencia de tres casos de neuropatía óptica asociados a tratamientos cortos, inferiores a 28 días<sup>17,20,29</sup>.

La dosis  $\leq 600$  mg/24 h en comparación con  $\geq 600$  mg/24 h, en el metaanálisis de Sotgiu *et al.*, redujo la frecuencia de neuropatía óptica y otros efectos adversos, sin comprometer la eficacia en pacientes con tuberculosis multirresistente<sup>10</sup>. Posteriormente, en el metaanálisis de Zhang anteriormente comentado, la dosis  $\leq 600$  mg/24 h no reflejó una reducción de la neuropatía óptica en este tipo de pacientes<sup>11</sup>. En nuestro estudio, nos encontramos hasta 12 casos de adulto con dosis de inicio de 600 mg/24 h, que experimentaron neuropatía óptica a pesar de la dosis reducida, lo cual indica la necesidad de seguimiento y monitorización oftalmológica de todos los pacientes con tratamientos prolongados, independientemente de la dosis.

La neuropatía óptica relacionada con linezolid es en la mayoría de los casos un proceso reversible, con mejoría de los síntomas una vez retirado el antibiótico. En nuestra revisión, solo un caso sufrió empeoramiento a pesar de discontinuar el linezolid<sup>20</sup>, y otro caso sufrió pérdida total de la visión<sup>17</sup>. La neuropatía periférica, en cambio, suele ser un proceso irreversible, donde no se observa un beneficio clínico a pesar de la interrupción del antibiótico<sup>38</sup>. Solo cuatro casos compatibles con neuropatía periférica experimentaron mejoría en nuestro estudio<sup>21,25,28,30</sup>.

La eficacia del tratamiento con corticoides es una cuestión controvertida. Mehta *et al.*, en su estudio, observaron una mejoría clínica tanto en los pacientes tratados con corticoides como en los no tratados<sup>37</sup>. En nuestra revisión, dos casos se beneficiaron de la administración de corticoides<sup>12,13</sup>, mientras que en otros tres se agravó el cuadro de neuropatía<sup>15,17,35</sup>. Por lo tanto, se necesitan más estudios con una población más amplia para poder obtener unas conclusiones definitivas sobre el beneficio de los corticoides.

Por último, cabe destacar la baja incidencia de mielotoxicidad (anemia y trombocitopenia) asociada a linezolid en nuestra serie, con solo un paciente documentado. Esto puede explicarse por una diferencia de mecanismo respecto a la inhibición mitocondrial en la neuropatía óptica.

Nuestra revisión está sujeta a algunas limitaciones. En primer lugar, disponemos de un tamaño de muestra pequeño, además de evaluar casos de artículos con un posible sesgo de publicación. En segundo lugar, el nivel de detalle proporcionado en cada caso no fue homogéneo y, por lo tanto, estaba sujeto a un cierto grado de interpretación de datos. A pesar de las limitaciones, creemos que esta revisión proporciona información útil.

En conclusión, la neuropatía óptica es una complicación relacionada con el uso prolongado de linezolid, independientemente de la dosis recibida y reversible en la mayoría de los casos. Con la creciente utilización de linezolid en esquemas para el tratamiento de tuberculosis multirresistente e infecciones complicadas producidas por grampositivos resistentes, la incidencia de neuropatía óptica relacionada con uso prolongado de linezolid está en aumento. Por lo tanto, es importante realizar un seguimiento multidisciplinar en pacientes con regímenes de tratamiento largo superiores a 28 días, especialmente en aquellos con alteraciones visuales. Sería conveniente efectuar una exploración oftalmológica exhaustiva (evaluar AV, campo visual, visión de los colores y realizar fondo de ojo) para diagnosticar de manera precoz la neuropatía óptica y poder retirar el linezolid de manera temprana.

## Financiación

Sin financiación.

## Conflicto de intereses

Sin conflicto de intereses.

## Bibliografía

1. Stalker DJ, Jungbluth GL. Clinical pharmacokinetics of linezolid, a novel oxazolidinone antibacterial. *Clin Pharmacokinet.* 2003;42:1129-40.
2. Rao N, Hamilton CW. Efficacy and safety of linezolid for Gram-positive orthopedic infections: a prospective case series. *Diagn Microbiol Infect Dis.* 2007;59:173-9.
3. Schecter GF, Scott C, True L, Raftery A, Flood J, Mase S. Linezolid in the treatment of multidrug-resistant tuberculosis. *Clin Infect Dis.* 2010;50:49-55.
4. Glaser JS. Nutritional and toxic optic neuropathies. En: Glaser JS, ed. *Neuro-Ophthalmology.* 3ª ed. Philadelphia: Lippincott Williams and Wilkins; 1999. p. 181-6.
5. Javaheri M, Khurana RN, O'hearn TM, Lai MM, Sadun AA. Linezolid induced optic neuropathy: a mitochondria disorder? *Br J Ophthalmol.* 2007;91:111-5.
6. Grzybowski A, Zülsdorff M, Wilhelm H, Tonagel F. Toxic optic neuropathies: An updated review. *Acta Ophthalmol.* 2015;93(5):402-10.

7. Schecter GF, Scott C, True L, Rafferty A, Flood J, Mase S. Linezolid in the Treatment of Multidrug-Resistant Tuberculosis. *Clin Infect Dis*. 2010;50(1):49-55.
8. Udawadia ZF, Sen T, Moharil G. Assessment of linezolid efficacy and safety in MDR- and XDR-TB: an Indian perspective. *Eur Respir J*. 2010;35(4):936-8.
9. Hughes J, Isaakidis P, Andries A, Mansoor H, Cox V, Meintjes G, *et al*. Linezolid for multidrug-resistant tuberculosis in HIV-infected and uninfected patients. *Eur Respir J*. 2015;46(1):271-4.
10. Sotgiu G, Centis R, D'Ambrosio L, Alffenaar JWC, Anger HA, Caminero JA, *et al*. Efficacy, safety and tolerability of linezolid containing regimens in treating MDR-TB and XDR-TB: Systematic review and meta-analysis. *Eur Respir J*. 2012;40(6):1430-42.
11. Zhang X, Falagas ME, Vardakas KZ, Wang R, Qin R, Wang J, *et al*. Systematic review and meta-analysis of the efficacy and safety of therapy with linezolid containing regimens in the treatment of multidrug-resistant and extensively drug-resistant tuberculosis. *J Thorac Dis*. 2015;7(4):603-15.
12. Lee E, Burger S, Shah J, Melton C, Mullen M, Warren F, *et al*. Linezolid-associated toxic optic neuropathy: a report of 2 cases. *Clin Infect Dis*. 2003;37:1389-91.
13. Fripiat F, Bergiers C, Michel C, Dujardin JP, Derue G. Severe bilateral optic neuritis associated with prolonged linezolid therapy. *J Antimicrob Chemother*. 2004;53(6):1114-5.
14. McKinley S, Foroozan R. Optic Neuropathy Associated with Linezolid Treatment. *J Neuroophthalmol*. 2005;25:18-21.
15. Saijo T, Hayashi K, Yamada H, Wakakura M. Linezolid-induced optic neuropathy. *Am J Ophthalmol*. 2005;139(6):1114-6.
16. Kulkarni K, Del Priore LV. Linezolid induced toxic optic neuropathy. *Br J Ophthalmol*. 2005;89(12):1664-5.
17. Azamferei L, Copotoiu SM, Branzaniuc K, Szederjesi J, Copotoiu R, Berteanu C. Complete blindness after optic neuropathy induced by short-term linezolid treatment in a patient suffering from muscle dystrophy. *Pharmacoepidemiol Drug Saf*. 2007 [consultado 5/3/2018];16(4):402-4. Disponible en: <http://dx.doi.org/10.1002/pds.1320>
18. Kiuchi K, Miyashiro M, Kitagawa C, Wada S. Linezolid-associated optic neuropathy in a patient with ocular sarcoidosis. *Jpn J Ophthalmol*. 2009;53(4):420-4.
19. Karuppannasamy D, Raghuram A, Sundar D. Linezolid-induced optic neuropathy. *Indian J Ophthalmol*. 2014;62:497-500.
20. Khadiolkar SV, Yadav RS, Rajan S. Linezolid Optic Neuropathy: Be Careful and Quick. *J Assoc Physicians India*. 2013;61(11):866-7.
21. Chaitali P, Suresh R. Comment on linezolid induced optic neuropathy. *Indian J Ophthalmol*. 2015;63:75-6.
22. Agrawal R, Addison P, Saihan Z, Pefkianaki M, Pavesio C. Optic neuropathy secondary to linezolid for multidrug-resistant mycobacterial spinal tuberculosis. *Ocul Immunol Inflamm*. 2015;23(1):90-2.
23. Park DH, Park TK, Ohn YH, Park JS, Chang JH. Linezolid induced retinopathy. *Doc Ophthalmol*. 2015;131(3):237-44.
24. Ishii N, Kinouchi R, Inoue M, Yoshida A. Linezolid-induced optic neuropathy with a rare pathological change in the inner retina. *Int Ophthalmol*. 2016;36(6):761-6.
25. Hernández Prats C, Linares Tello F, Climent Grana E, Fernández Aracil C. Peripheral and optic neuropathy associated to linezolid in multidrug resistant *Mycobacterium bovis* infection. *Med Clin (Barc)*. 2005;124:797-8.
26. Han J, Lee K, Rhiu S, Lee JB, Han SH. Linezolid-associated optic neuropathy in a patient with drug-resistant tuberculosis. *J Neuroophthalmol*. 2013;33:316-8.
27. Eisenack J, Landau K, Wildberger H, Knecht P. Linezolid-associated optic neuropathy?. *Klin Monbl Augenheilkd*. 2012;229:433-4.
28. Xerri O, Lemaire B, Nasser G, Rousseau-Huvev B, Labetoulle M, Rousseau A. Neuropathie optique toxique grave liée au linézolide. *J Fr Ophthalmol*. 2015;38(3):55-8.
29. Joshi L, Taylor SRJ, Large O, Yacoub S, Lightman S. A Case of Optic Neuropathy after Short-Term Linezolid Use in a Patient with Acute Lymphocytic Leukemia. *Clin Infect Dis [Internet]*. 2009 [consultado 5/3/2018];48(7):73-4. Disponible en: <https://academic.oup.com/cid/article-lookup/doi/10.1086/597298>
30. Rosenzweig SD, Yancoski J, Bernasconi A, Krasovec S, Marciano BE, Casimir L, *et al*. Thirteen years of culture-positive *M. bovis*-BCG infection in an IL-12Rβ1 deficient patient: Treatment and outcome. *J Infect*. 2006;52(3):10-3.
31. Rucker JC, Hamilton SR, Bardenstein D, Isada CM, Lee MS. Linezolid associated toxic optic neuropathy. *Neurology*. 2006;66:595-8.
32. De Vriese A, Coster R, Smet J, Seneca S, Lowering A, Van Haute LL *et al*. Linezolid-Induced Inhibition of Mitochondrial Protein Synthesis. *Clin Infect Dis*. 2006;42:1111-7.
33. Corallo C, Paull A. Linezolid-induced neuropathy. *Med J Aust*. 2002;177:332.
34. Srivastava A, Kshetrimayum S, Gupta SK, Kant S. Linezolid-induced optic neuropathy in XDR pulmonary TB: A case series. *Indian J Tuberc [Internet]*. 2017 [consultado 5/3/2018];64(2):129-33. Disponible en: <http://dx.doi.org/10.1016/j.ijtb.2016.11.010>
35. González Saldaña N, Galvis Trujillo DM, Borbolla Pertierra AM, Mondragón Pineda AI, Juárez Olgún H. Linezolid-associated optic neuropathy in a pediatric patient with *Mycobacterium nonchromogenicum*: A case report. *Medicine (Baltimore)*. 2017 Dec;96(50):e9200.
36. Kreps EO, Brown L, Rennie IG. Clinical recovery in linezolid-induced optic nerve toxicity. *Acta Ophthalmol*. 2017;95(4):341-2.
37. Mehta S, Das M, Laxmeshwar C, Jonckheere S, Thi SS, Isaakidis P. Linezolid-associated optic neuropathy in drug-resistant tuberculosis patients in Mumbai, India. *PLoS One [Internet]*. 2016 [consultado 5/3/2018];11(9):1-12. Disponible en: <http://dx.doi.org/10.1371/journal.pone.0162138>
38. Bressler AM, Zimmer SM, Gilmore JL, Somani J. Peripheral neuropathy associated with prolonged use of linezolid. *Lancet Infect Dis*. 2004;4(8):528-31.